

# 10月大宝宝腹大如鼓 原是巨大畸胎瘤惹祸

太和小儿外科专家妙手摘两斤多重肿瘤

■记者 曾雨 通讯员 钟泽宇

本报讯 10 个月的彬彬（化名）肚子圆滚滚，家长以为是胀气，没想到竟是个“不定时炸弹”。检查发现，彬彬的整个腹腔都被巨大肿瘤占据，多脏器被压瘪，所幸，经太和医院小儿外科专家手术，成功为彬彬摘除了这个占其体重 10%、重达 2 斤的巨大肿瘤。

今年 2 月份，妈妈发现彬彬的腹部隆起，以为是普通胀气，便没在意，加上当时处在疫情严重时期，也没有送医治疗。然而，两个月过去，妈妈发现彬彬的肚子越长越大，已经与个头极不相称，且有贫血、营养不良等症状后，这才赶到太和医院小儿外科就诊。

经入院 CT 检查，彬彬腹腔发现一个巨大的占位，专家初步考虑是腹膜后巨大畸胎瘤造成，随后进行了手术治疗。

“肿瘤巨大，已经占据了整个腹腔，把两侧肾脏及肝、胃、肠道等脏器都压瘪了，如不及时处置，将有生命危险。”主刀医生小儿外科主任屈振繁介绍，在术前，他们对患者的病情做了预估，科内进

行了详细讨论，制定了周密的方案，得到家属同意和配合，开展了手术治疗。

屈振繁介绍，由于肿瘤巨大，且长在腹膜后被大的血管、神经包裹的位置，手术难度较大，稍有不慎，将带来致命的后果。在手术中，他们每一步都格外小心，一点一点的解剖血管、神经，经 2 个小时的努力，成功将腹膜后的巨大肿瘤从体内取出，手术过程十分顺利。

术后病理显示，彬彬体内的肿瘤属于恶性畸胎瘤，暂未发生转移，其长度足有 21 厘米，有 2 斤多重。

屈振繁介绍，儿童实体肿瘤并不少见，近一个月来，该科室就诊治了十多例，近一半是恶性肿瘤，包括肾母细胞瘤、腹腔横纹肌肉瘤和未成熟性畸胎瘤（恶性畸胎瘤）等，而且来就诊时都十分巨大，已经隔着肚皮就可以看见隆起。婴幼儿肿瘤越早发现，治愈率就越高，建议在日常生活中，家长应多观察幼儿的身体变化，经常用手摸摸宝宝肚子有无异常隆起，定期进行身体检查，以便早发现早诊断早治疗。

## 孩子长期佩戴耳机 耳朵里长出“缩小版森林”

■据新华网

近日，一位妈妈带着 10 岁的儿子到医院耳鼻喉科门诊。“大夫，我家孩子最近总说耳闷，听不清楚，还很痒，您看看孩子的耳朵怎么了？”

检查后，发现男孩外耳道内出现一片缩小版的“黑色森林”，原来男孩的耳朵里长了绒毛状真菌丝团，即一种“霉菌”，这个孩子因长期佩戴入耳式耳机，导致外耳道内长时间的潮热不通风，加之小患者喜欢反复掏耳朵导致外耳道真菌病的发生。这样的病例近期不在少数，尤其到了春夏交替季节，气温逐渐升高，加之空气潮湿，温暖的天气为真菌的生长繁殖提供了更加便利条件。

专家介绍，外耳道真菌病又称耳真菌病，是外耳道皮肤的亚急性或慢性炎症性疾病，多数认为系由真菌感染所致，常合并细菌感染。

外耳道真菌病早期可无症状，多



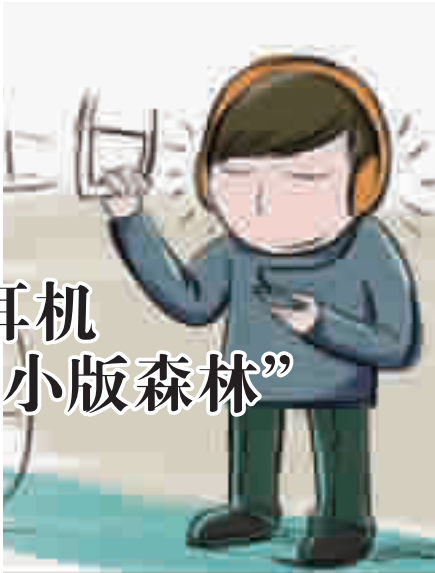

在体检中偶然发现。若真菌侵入上皮后可出现耳内痒、不适、闷胀感。真菌丝和外耳道的脱落上皮等组成痂皮阻塞外耳道，甚至与鼓膜接触时，引起耳鸣和听力下降。真菌合并细菌感染加重时，出现明显的耳痛。

这种情况，一般使用 1.3%过氧化氢溶液（双氧水）清洗真菌团块及痂皮。涂抹抗真菌药物：如达克宁霜等。重症患者全身应用抗真菌药物。合并细菌感染严重者合并全身应用抗菌药物。

专家表示，注重耳卫生将成为预防外耳道炎的关键因素，在日常生活中应保持外耳道内的通风干燥。减少佩戴入耳式耳机的时间，防止外耳道内进水。当外耳道进水时，尽快清理。戒除挖耳习惯。

讲文明树新风公益广告

道德模范

朱晓莲

2015 年婆婆因脉管炎致高位截肢卧床不起，朱晓莲昼夜陪伴、耐心疏导，让婆婆重新树立生活信心。丈夫下岗、儿子上学，她就每天外出打零工补贴家用。2016 年，公公突发脑溢血，全身瘫痪，失去自理能力。为专心照顾二老，朱晓莲辞去工作，端屎端尿，嘘寒问暖，每天给二老擦洗直到深夜才入睡。她用孝心侍奉长辈，用爱心呵护晚辈，把一个困难的家庭经营得和和美，儿子在她的教育感染下十分尊敬爷爷奶奶，主动分担家务，形成了尊老爱幼好家风。

十堰市文明办制 十堰市融媒体中心