

以高息为诱饵 非法集资560万

女护士一审被判5年刑

■记者 谭祥军

特约记者 耿明军 通讯员 张雄

本报讯 我市某医院女护士张某以高息为诱饵,非法集资560余万元公众存款用于炒股(本报3月3日曾报道)。记者昨日获悉,茅箭区人民法院一审以犯非法吸收公众存款罪,判处张某有期徒刑5年,并处罚金5万元。

今年35岁的张某至今未婚。1996年初,年仅22岁的她在朋友鼓动下进入股市,并很快赢利。后张某陆续将积蓄全部投入股市,不料在当年年底亏得血本无归。

为套取大量现金用于炒股,张某将少量现金存入银行,然后利用技术手段无限放大存单上的存款数额。1996年至2008年间,张某对秦某和朱某谎称自己与银行有

关系,可以存到高息贴水存款,并以此为借口从朱某和秦某手中骗得百万余元现金用于炒股,但总是亏多赢少,几年下来欠下百万余元债务。

为了偿还借款,张某采取拆东墙补西墙的方法,又从亲戚、朋友、同事处,以高息为诱饵,先后借得数百万元用于炒股,后全部亏空。2008年10月,张某已无法弥补巨

大亏空,债务人追债到了其所在医院,并引发肢体冲突。

受害人报警后,警方介入此案。直到被警方抓获,张某尚欠30余人490余万元。

茅箭区人民法院审理认为,张某非法吸收公众存款扰乱金融秩序,数额巨大,其行为已构成非法吸收公众存款罪,遂依法作出前述判决。

出生9天男婴被遗弃

■记者 鲁巍 通讯员 杨洪霞

本报讯 8月2日,一名被遗弃的男婴躺在照顾他的何某怀里睡着了。

7月26日清晨,郧西县某乡村民李某在家门口发现一名被遗弃的男婴,一张纸条上写着男婴的出生日期:农历2009年闰五月二十六出生(公历7月18日)。男婴脐带还未剪掉,四肢健全,五官端正,约2500克重。

经当地医院医生检查,男婴脉搏、心跳都比较微弱,因为刚出生不久,不敢断定是否患有先天性疾病,建议去县级以上医院检查。

目前,李某将男婴暂时交由该乡何某夫妇照顾。何某夫妇表示,孩子满月后再到县医院详查。



广场武迷

2日下午,趁着雨水暂时停歇,几日没有舒展筋骨的人们在人民广场上操练起来。

图/记者 张建波

民警出租房内堵住30余名传销人员

两传销头目煽动他人对抗被拘留

■记者 彭军 实习生 华子博

本报讯 7月27日上午,白浪路派出所民警在十堰经济开发区马路村一民房内堵住正在“上课”的30余名外地传销人员,两名传销头目趁乱煽动他人逃跑。记者昨日从十堰经济开发区公安分局治安大队获悉,阻碍民警执法的传销头目李某、向某已被拘留。

7月27日9时许,白浪路派出

所接到110指令:马路村13组一民房内有不少人聚集,好像是传销人员,请速处警。两名值班民警立即赶往现场。

此时,民房内的30余名传销人员正在“上课”,两名民警控制房门后,要求屋内人员蹲在地上不要乱动。就在大部分传销人员蹲下时,两名男子大声喊道:“不要听他们的,大家都站起来,往外跑!”两民警挡住往外冲的传销人员,电话请求支援。

十堰经济开发区公安分局治安大队、刑侦大队、白浪路派出所民警随即赶到现场,将30余名传销人员全部带回审查。

警方现已查明这个传销团伙的情况:今年5月,传销人员李某、向某等人来到我市,租住马路村13组进行非法传销活动。截至目前,该团伙传销人员已达30余人,主要来自云南、四川、江西、内蒙古、江苏、上海、安徽等地。他们白天从租房处到

马路村13组两间租用的平房内“上课”,以“天津天狮生物发展有限公司”虚拟产品为媒介进行非法传销。7月27日,白浪路派出所民警堵住传销人员时,传销头目李某、向某煽动其他人与民警对抗。

鉴于大部分传销人员违法情节轻微,民警进行法制教育后,将他们移交工商部门处理。传销头目李某、向某因妨害公务被依法行政拘留10天。

“看一流名医 到十堰人医”系列报道

市人民医院儿科综合实力国内先进

3小时内完成3台小儿先心病手术

年龄从2岁到4岁半的3名幼儿,不幸患上3种不同的先天性心脏病。3个孩子的家长慕名来到市人民医院儿科治疗,该科I病区主任张有为不到3小时,轻松解除3名患儿之苦。

今年2岁的郧县女孩甜甜,生下来就与其他娃娃不太一样——睡觉、稍微活动一下就异常多汗,小时候喂养十分困难,还特别容易感冒得肺炎。一岁多时,家人带她到市人民医院儿科体检,医生发现其心脏有杂音,经彩超显示为“动脉导管未闭”型先天性心脏病。今年3岁半的郧西男孩淘淘和4岁半的房县男孩朋朋,症状和甜甜大同小异。只是,淘淘被确诊患的是房间隔缺损先心病,朋朋为室间隔缺损先心病。这3种心脏病不但影响孩子生长发育,容易得病,一旦因疾病引发肺动脉高压到一定程度,就会丧失治疗机会威胁生命。上月初,经多方打听比较,3个孩子的家长一致决定选择在市人民医院儿科为宝宝行创伤小、恢复快的介入手术,手术时间集中定在7月17日下午进行,由该科I病区主任张有

为亲自手术。

当天下午3点30分,麻醉后的甜甜被第一个推进介入手术室。张主任等专家沿着甜甜右大腿根部各穿刺一个火柴棍大小的动、静脉孔道。该动脉孔道专做血管造影用,通过它在手术中即可显示患儿动脉导管的位置、大小、形状。根据这些信息,可以让专家即刻决定选用多大的封堵伞。沿着该静脉孔道,专家们小心翼翼地往里送进去一个10-12mm的蘑菇状小伞。20多分钟后,小伞被成功送入动脉导管未闭处,随即立刻放伞堵住缺口,使之完全闭塞,当即造影显示缺口已闭合。经听诊,甜甜心脏杂音瞬间消失,手术圆满完成。4点20分左右,淘淘开始接受手术。淘淘情况相对简单,只需在右大腿根部开一个静脉孔道即可。20分钟左右,一个约8mm的蘑菇伞被成功封堵在淘淘房间隔缺损处,术后彩超显示其房间隔缺损处无分流,手术很成功。

5点10分左右,最后一个患儿朋朋被送进手术室。朋朋的手术相对复杂,张有为主任首先在其右大

腿根部各穿一条火柴棒粗细的动、静脉孔道,从动脉孔道送入轨道钢丝进入左心室,准备穿过室间隔缺损。就在这个过程中,发现朋朋的室间隔缺损孔径仅3mm,要想让钢丝安然穿过异常困难。因为一旦手术技术不精,强行穿过,会引起稚嫩心脏瓣膜及缺损口周围组织的损害乃至瓣膜关闭不全,增加患儿新的心脏损害。张有为主任小心翼翼沉着应战,终于一气呵成顺利使钢丝穿过室间隔缺损,完成了手术最关键的一步。随后,张主任从股静脉送入抓捕器将轨道钢丝抓住,再从股静脉拉出体外。然后沿股静脉孔道送入一个5mm大小的蘑菇伞成功封堵住室间隔缺损口。手术做得非常漂亮,现场造影显示室间隔缺损成功关闭。3名幼儿均在术后第二天就能下地自由活动。除朋朋病情复杂需住院观察一周外,其他两名幼儿仅住院3天就痊愈出院。

3台小儿先心病介入手术,仅用不到3个小时时间就圆满完成。谈到手术的顺利高效,张有为主任感慨地说:“真是得益于全院各科的高度配合。

首先,儿科同仁团结一心,共同协作。王金堂主任百忙之中不但帮忙患儿术后的监护,还负责亲自安全送到监护室。手术室更是高度重视,派了3名麻醉师前来助阵。超声科雷琳主任也把科室的彩超机搬到了手术现场,并一直负责监测完最后一名患儿才撤离。”

张有为主任介绍道,小儿心脏介入手术因其创伤小、无疤痕、恢复快、效果好、住院时间短等优点受到越来越多患儿家长的欢迎,但也不

是所有小儿心脏病都适合做这样的手术。至于到底该接受什么样的手术,务必要到正规医院相关专科经专家判断病情后再决定。同时,他还提醒广大患儿家长,一旦发现自己的孩子患有心脏病,一定不能抱有侥幸心理,要及时到正规医院相关专科及时接受治疗,以免延误最佳时机。他指出,其实患儿甜甜这次前来接受手术的时间就晚了点,手术的时候,孩子已经出现了肺动脉高压的危险状况,造成术后必须要吃一段时间的降肺动脉压力药,而2岁的孩子喂药困难等,无形中增加了许多不必要的麻烦。石晓枫



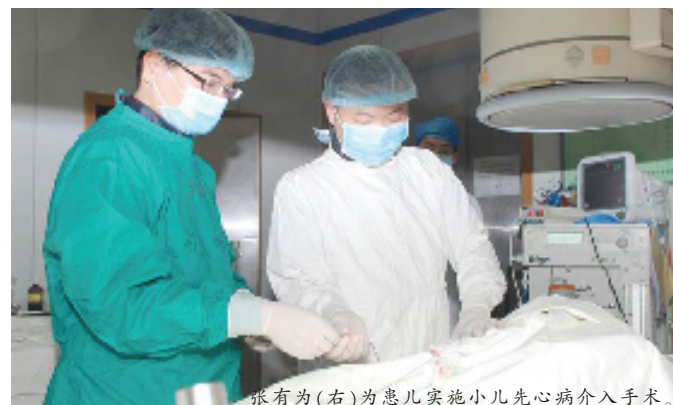

张有为(右)为患儿实施小儿先心病介入手术。